

Nr. 2094 22 Jahre weibl.

KL I, Kreuzbiss

- **Fallbeispiel:**



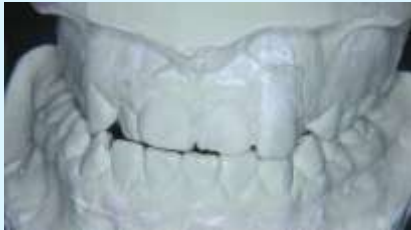

22-jährige Patientin mit Kreuzbiss rechts und bei Zahn 24, offenem Biss und Kniegelenksbeschwerden stört die Zahn-, Kiefer- und Gesichtsasymmetrie.

die Zahn-, Kiefer- und Gesichtsasymmetrie.

- **Unser Behandlungsplan: Kreuzbissüberstellung und Schließen des offenen Bisses OHNE Chirurgie**

- **Festsitzende Behandlung nach Sato (Brackets + MEAW-Technik): 1 Jahr 7 Monate**



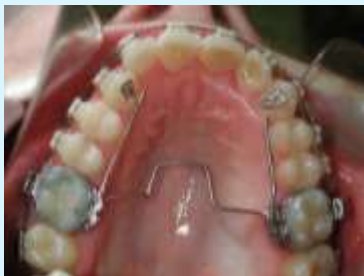

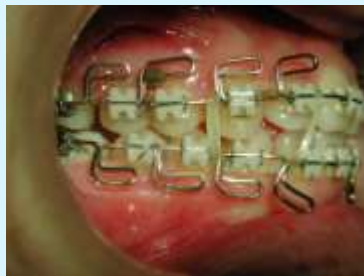

vorher



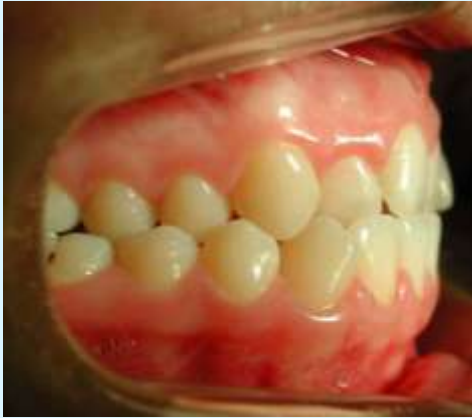

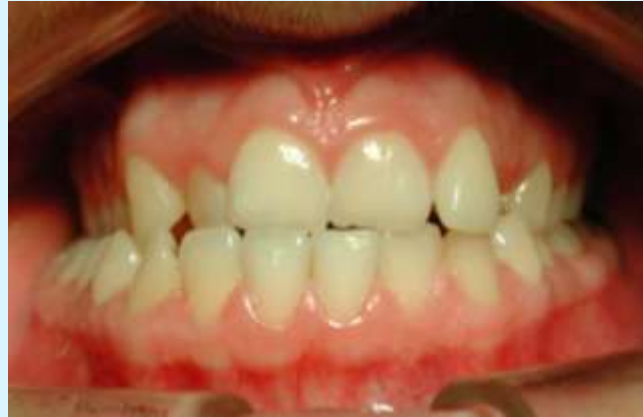

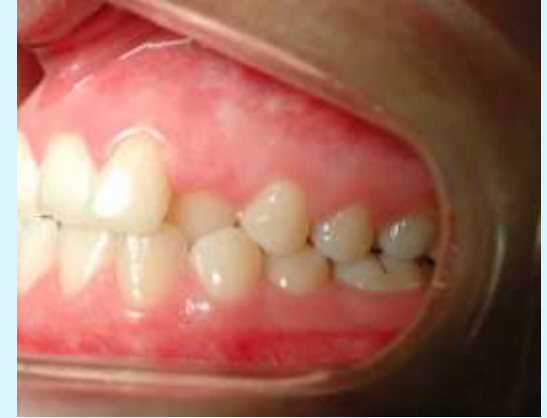

nachher (Brackets-Zeit 1 Jahr 7 Monate)



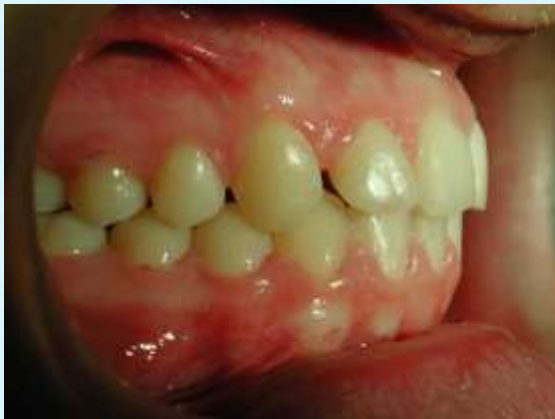

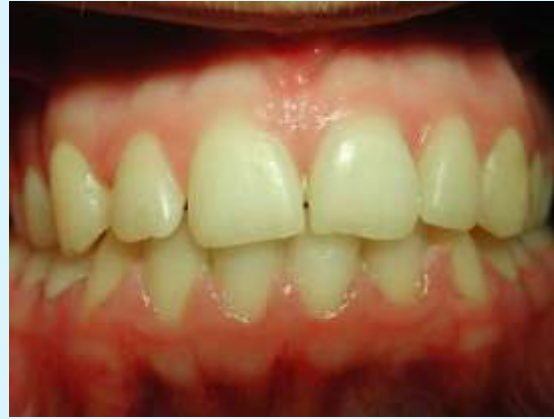

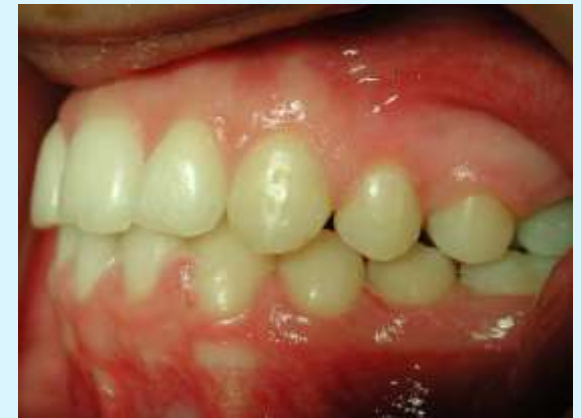

Sato-Technik: Multiloop Edgewise Archwire (MEAW)



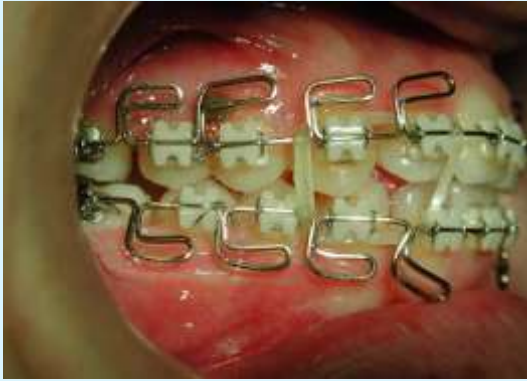

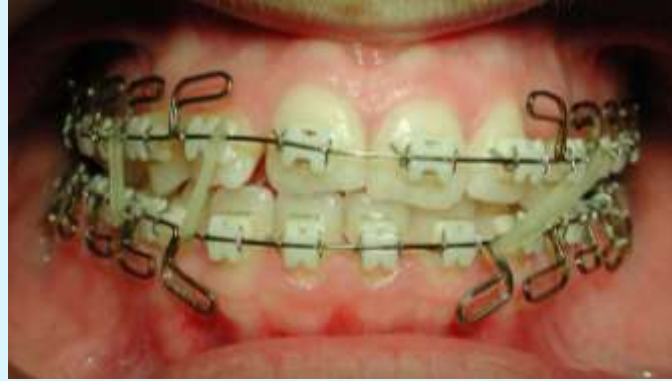

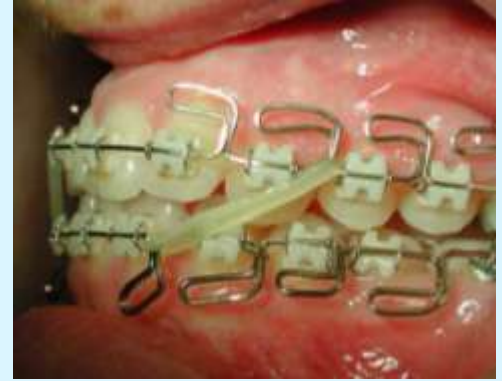

vorher

nachher



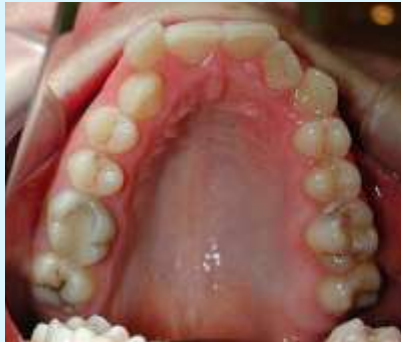

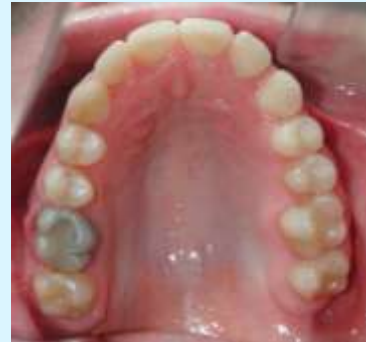

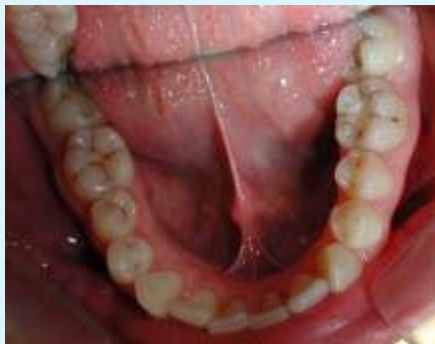

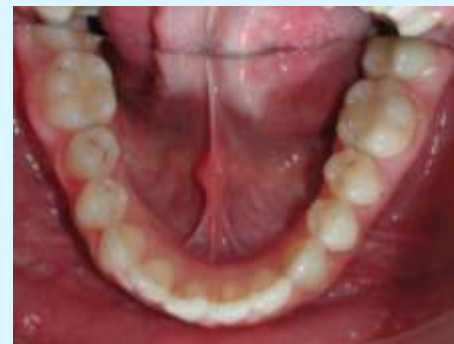

vorher



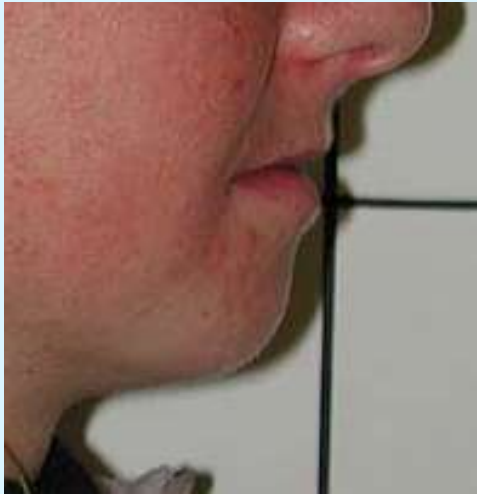

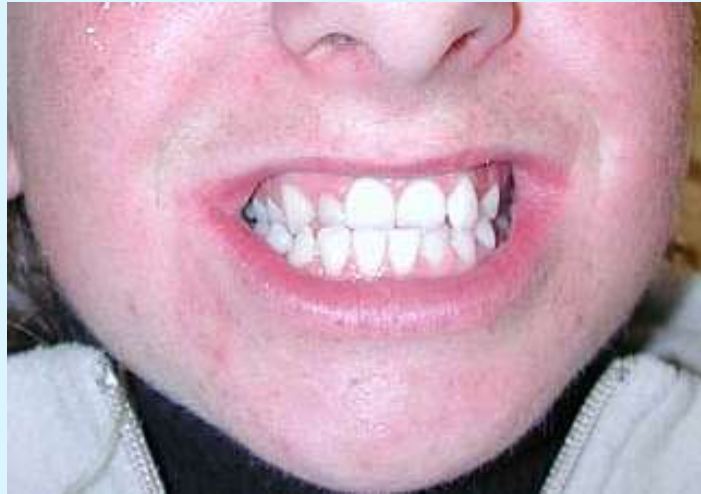

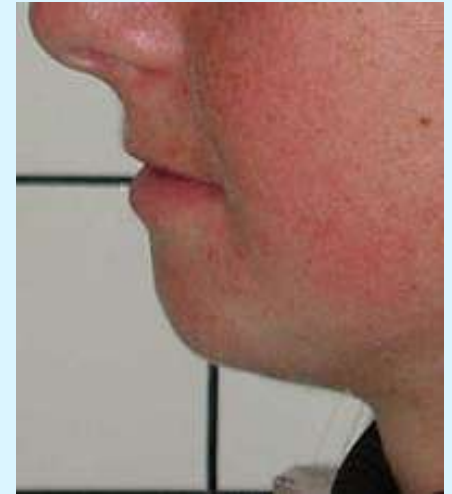

nachher



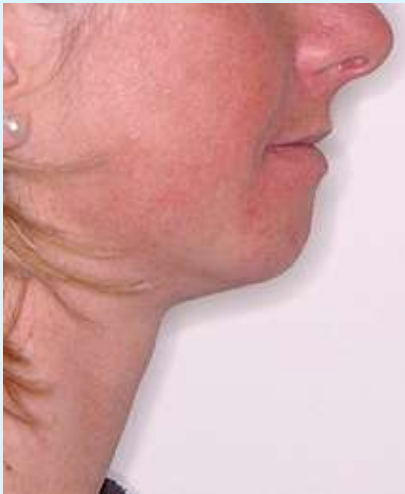

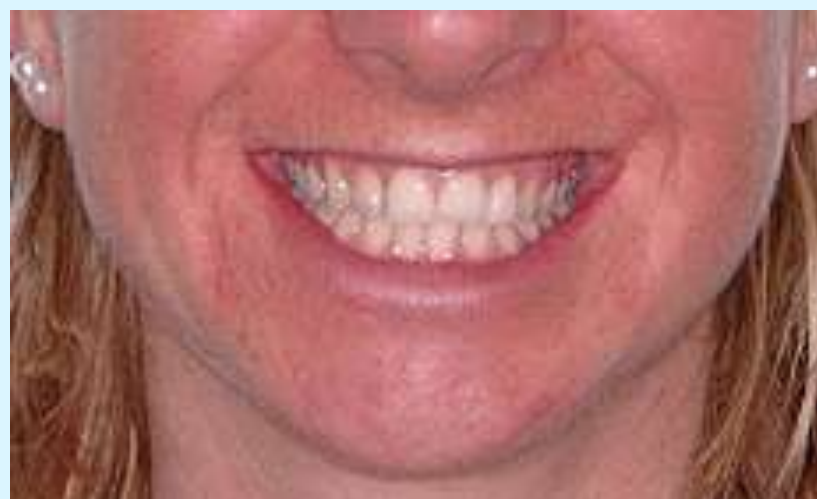

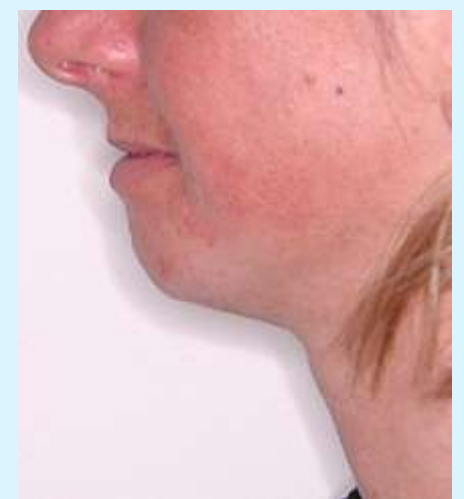

vorher



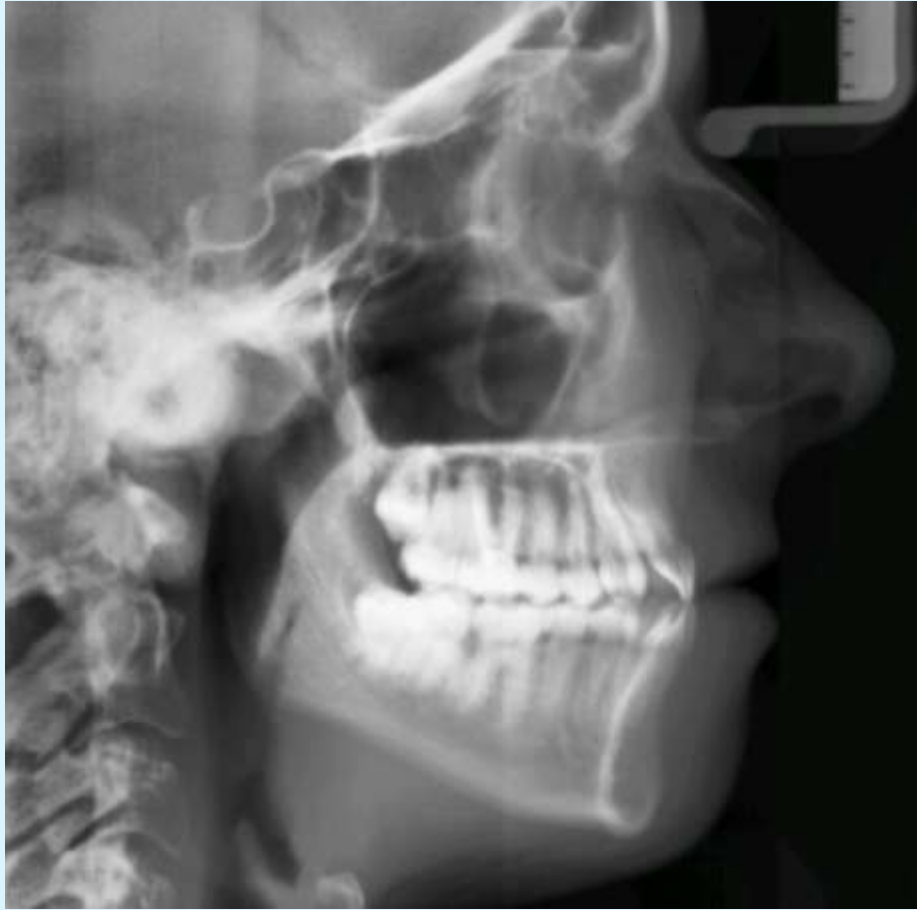

nachher

